ΑΟΡΤΙΚΟ ΣΥΣΤΗΜΑ ΜΕΓΑΛΗΣ ΚΥΚΛΟΦΟΡΙΑΣ

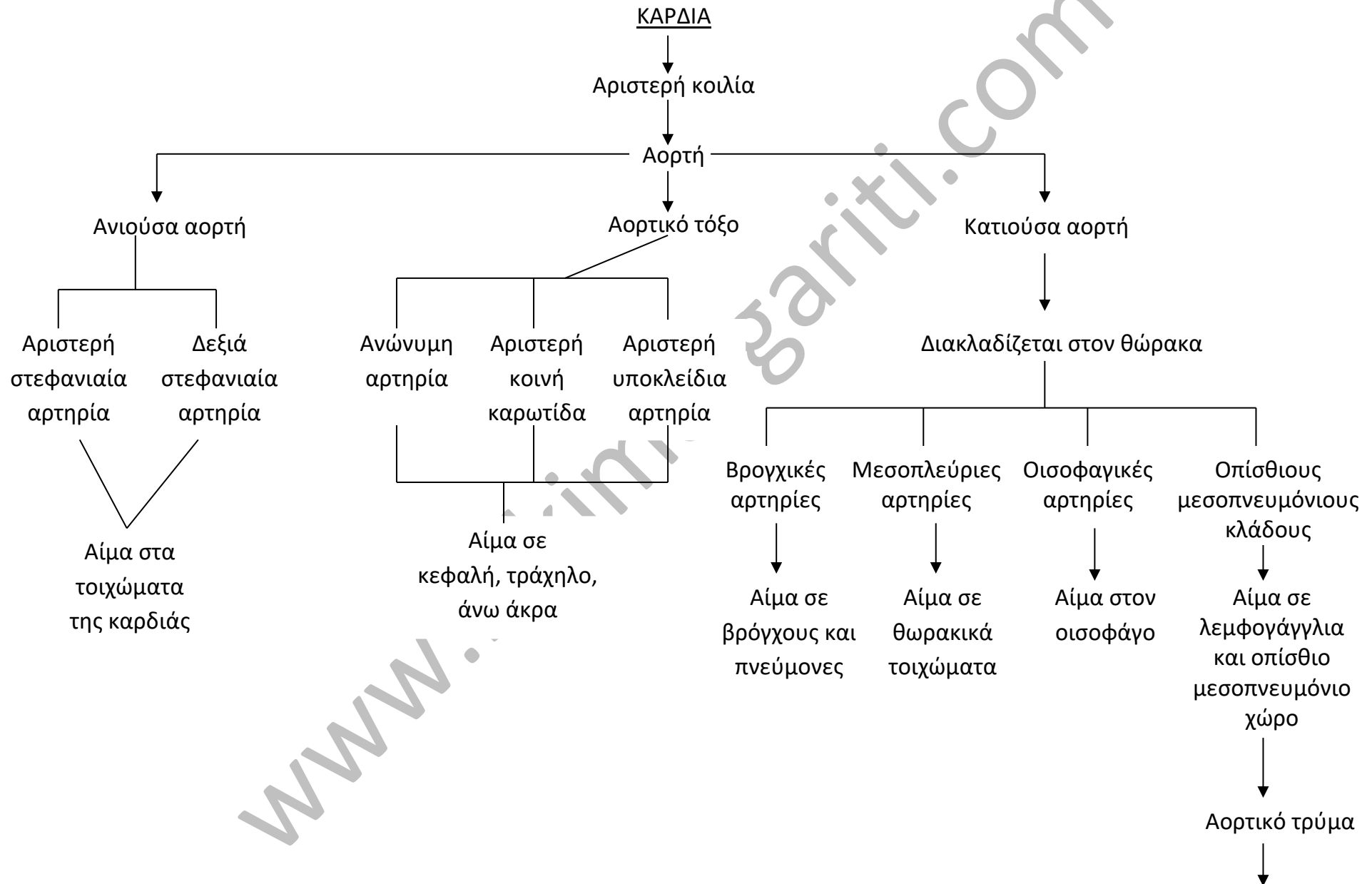

Διαγραμματική Παρουσίαση κυκλοφορικού Συστήματος



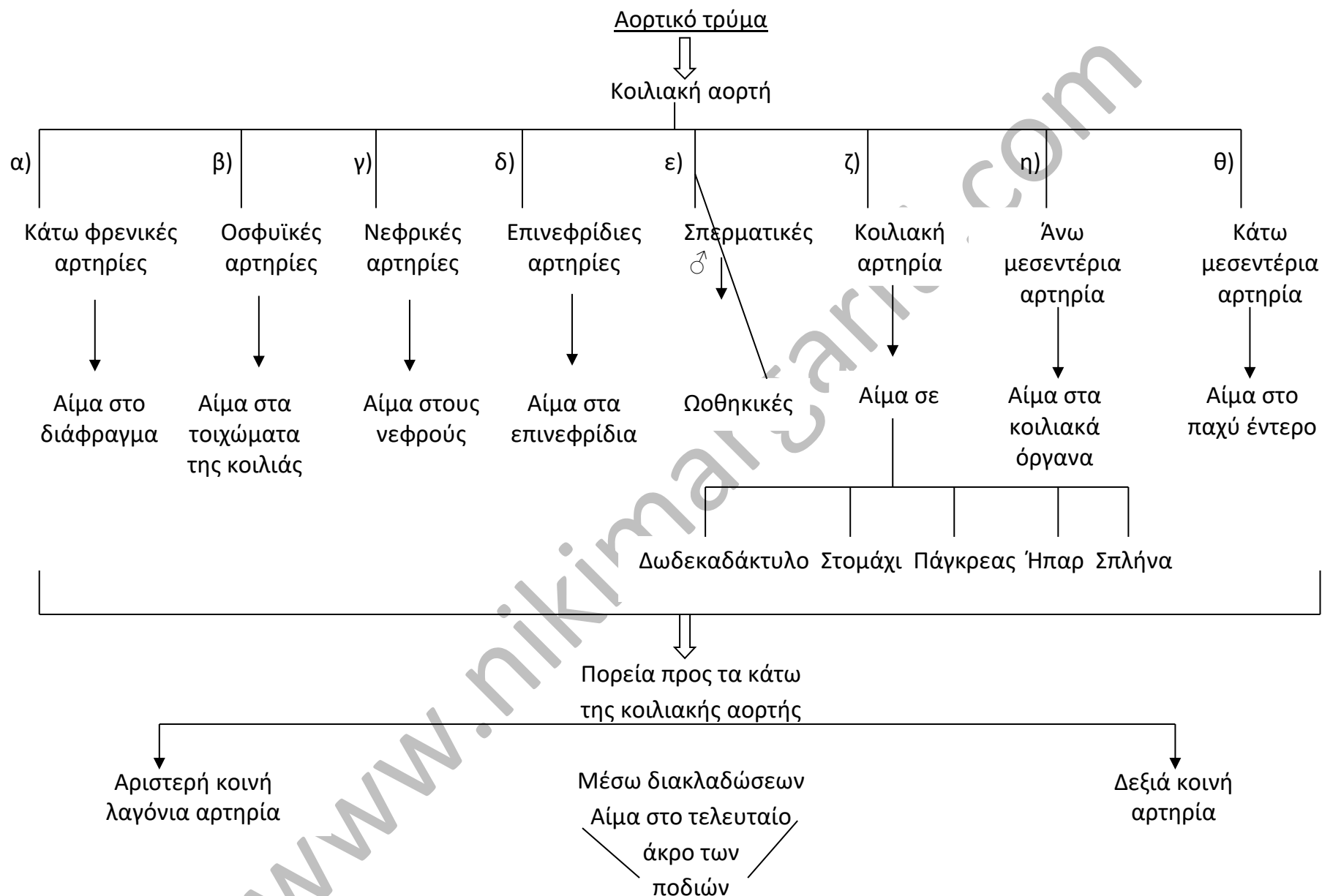

ΦΛΕΒΙΚΟ ΣΥΣΤΗΜΑ ΜΕΓΑΛΗΣ ΚΥΚΛΟΦΟΡΙΑΣ

Αρτηρίες μεγάλης κυκλοφορίας → Αρτηριακά τριχοειδή

Φλεβικά τριχοειδή

Φλεβίδια

Φλεβικούς κλάδους

[2 φλέβες παράλληλα με μία αρτηρία]

[Στα μεγάλα αγγεία μία δορυφόρος φλέβα]

Φλέβες προς την καρδιά

Φλεβικό δίκτυο της καρδιάς

Στεφανιαίο κόλπο

Φλεβίδια

Δεξιό κόλπο

Πεπτικό

Μικρή πύελο

Κάτω

άκρα

Αριστερή

Δεξιά

Στεφανιαία
φλέβα
στομάχουΣπληνική
φλέβαΆνω Κάτω
μεσεντέρια

Έσω λαγόνια

Αριστερή

Δεξιά

Έξω λαγόνια
φλέβαΚάτω κοίλη
φλέβα
φέρει ↓ αίμα
Όργανα κάτω
από το
διάφραγμαΆνω κοίλη
φλέβα
φέρει ↓ αίμαΣπονδυλική
στήλη
+
θώρακαAZYΓΟΣ
ΦΛΕΒΑ

Άνω κοίλη

Δεξιά και αριστερή
ανώνυμος φλέβαΆνω άκρα
+
κεφάλι
+
λαιμό

Διαγραμματική Παρουσίαση κυκλοφορικού Συστήματος

